

SOAL REVIEW MATA

SKENARIO KLINIK 1:

Seorang laki-laki usia 35 tahun datang ke poliklinik dengan keluhan penglihatan buram pada kedua mata saat melihat jauh, dialami sejak 2 bulan yang lalu yang memberat 1 bulan terakhir. Riwayat memakai kaca mata sejak 3 tahun yang lalu, Sejak 1 bulan terakhir kaca mata dirasakan tidak cocok lagi. Riwayat mata merah(-), trauma(-), riwayat keluarga memakai kaca mata (+), ibu pasien

TUGAS :

1. Lakukan pemeriksaan visus dan koreksi refraksi pada pasien ini. Perlihatkan hasil pemeriksaan pada penguji!
2. Apakah diagnosis pasien ini? sampaikan kepada penguji !

SKENARIO KLINIK 2:

Seorang laki-laki usia 70 tahun datang ke puskesmas anda dengan keluhan penglihatan kabur sejak 1 tahun yang lalu, secara perlahan bertambah kabur 1 bulan terakhir, mata kanan lebih berat dari mata kiri. Rasa silau (+), penglihatan dirasakan agak lebih baik di malam hari, pasien pada awalnya merasa penglihatan seperti ditutupi asap/kabut. Riwayat mata merah sebelumnya(-), trauma(-). Riwayat HT dan DM tidak diketahui.



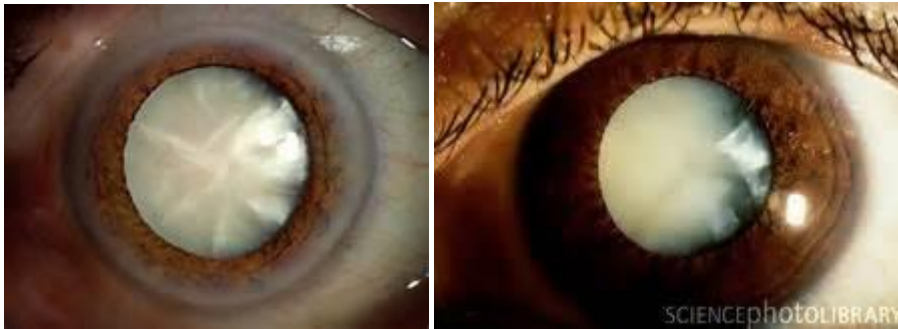

TUGAS :

1. Lakukan pemeriksaan selanjutnya pada pasien ini! (anda dianggap telah selesai melakukan anamnesis)
2. Tentukanlah diagnosis pasien ini! Sampaikan pada penguji
3. Berikan edukasi pada pasien ini